rechter voetzool

linker voetzool



linker buitenzijde



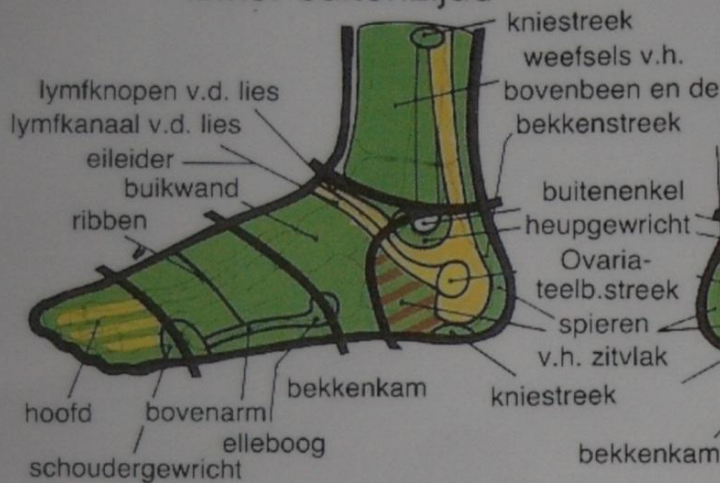

rechter buitenzijde



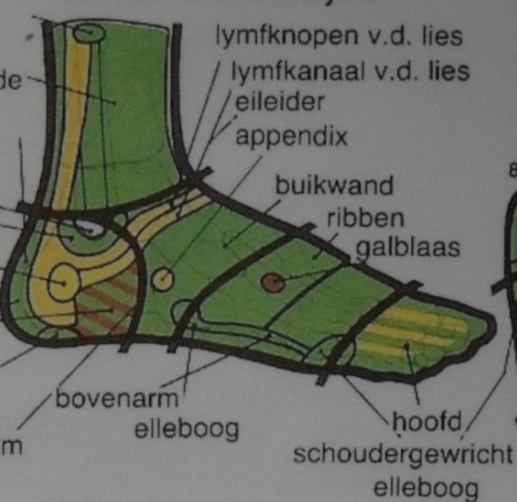

rechter binnenzijde



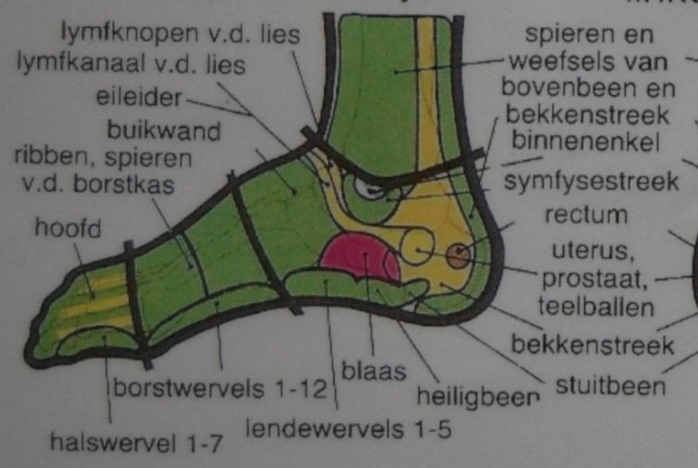

linker binnenzijde



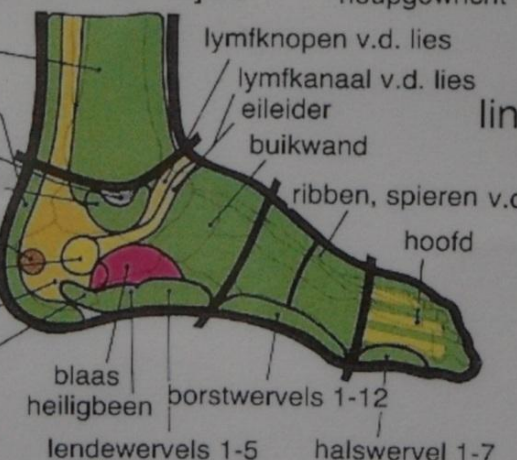

voorhoofds-, kaakholte



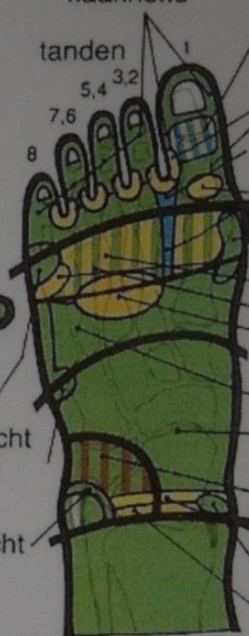

voorhoofds-, kaakholte



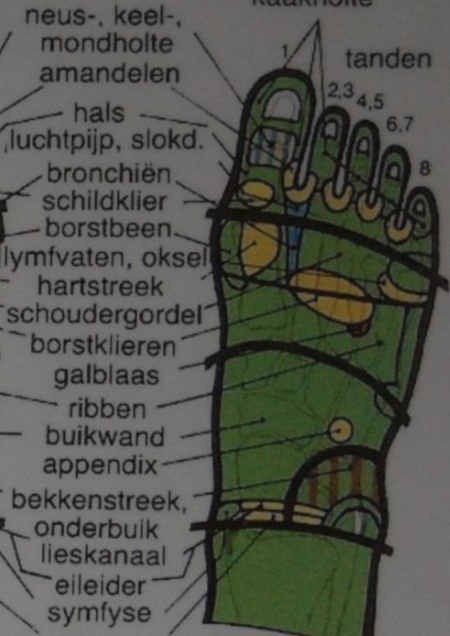

linker voetrug

rechter voetrug

kleur	bijbehorende organen
rood	urinewegen
blauw	ademhalingsorganen
groen	beenderen en spieren
geel	zintuigen, klieren met interne secretie
bruin	spijsverteringsorganen
oranje	hart, hersenen, lymfvatenstelsel